

CASO CLÍNICO

Cimentação de coroas e facetas:
diferentes protocolos para
distintas abordagens



DR. ADRIANO LIMA
CRO-SP 89425

Especialista, Mestre e Doutor em Dentística (FOP-UNICAMP).
Professor do Curso de Mestrado em Odontologia da Universidade
Paulista - UNIP.



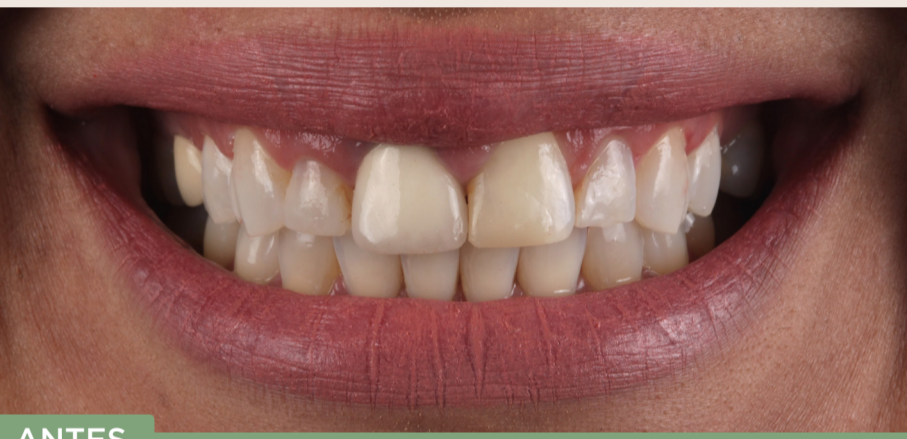

ANTES

Estado inicial, podendo-se observar a desarmonia dos elementos tanto em forma quanto em cor.



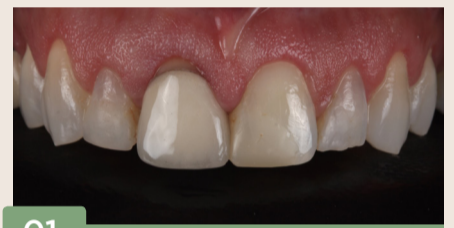

01.

Aspecto após 20 dias do procedimento cirúrgico periodontal.



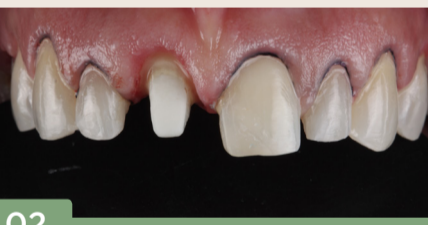

02.

Preparos para coroa total (11) e laminados cerâmicos dos demais elementos.



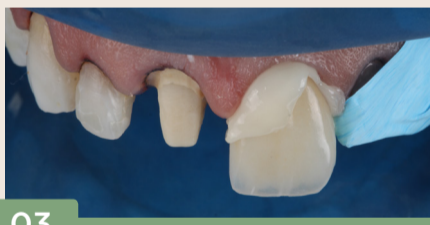

03.

Cimentação do laminado cerâmico (21) com cimento fotopolimerizável NX3.



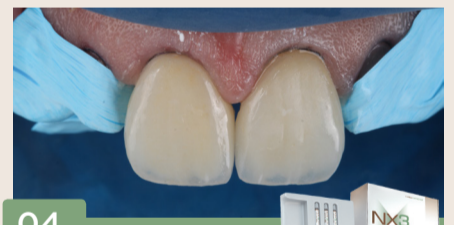

04.

Coroa total cimentada utilizando cimento resinoso dual NX3.



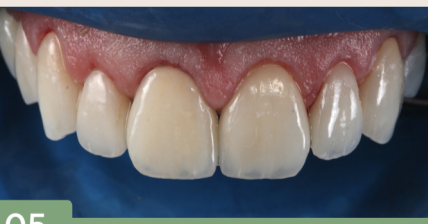

05.

Elementos após cimentação.



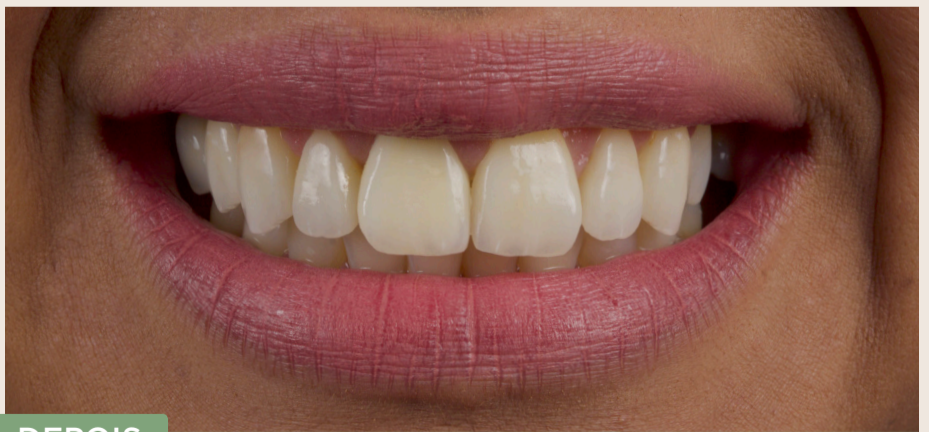

DEPOIS

Aspecto final do sorriso.