

## CASO CLÍNICO

### Reabilitação indireta



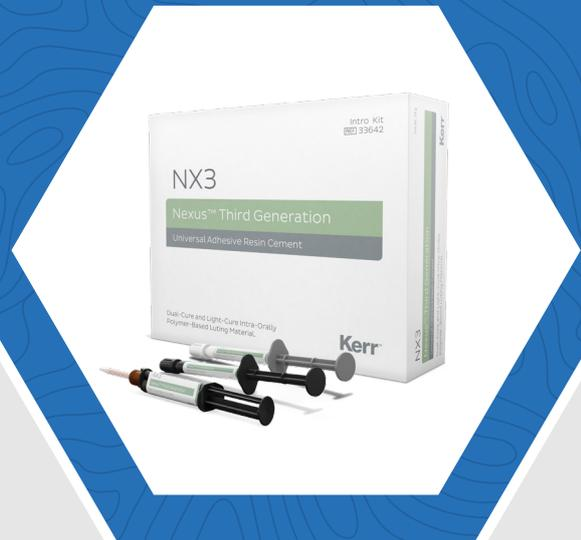

#### Dr. Mairon Fernandes

CRO-RJ 28.086

- Especialista em Dentística e Radiologia - Unicor
- Formação em Biomimética (Leandro Martins)
- Formação em facetas com cimentação R TM Biomimérica (Rogério Marcondes)
- Aperfeiçoamento em prótese/dentística/orto.
- Jogos empresariais FGV
- Mentor software Dental Office

#### Dr. Pedro Henrique Corrêa

CRO-RJ 24.165

- Professor auxiliar do curso Biomimética Posteriores
- Curso Raphael Bezerra - Facetas em resina composta 2.0
- Palestrante do Hands-on indireta posteriores
- Membro da Sociedade Brasileira de Odontologia Estética (SBOE)

## CASO INICIAL



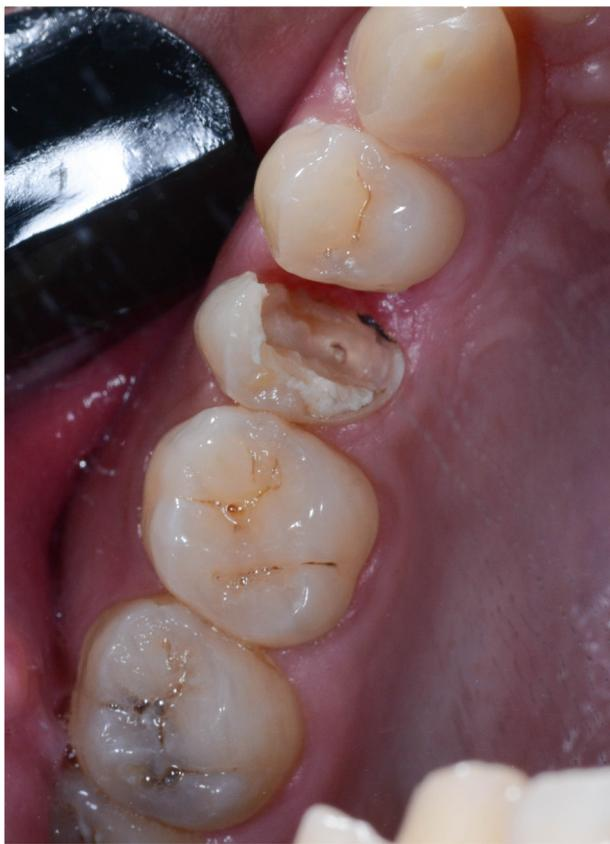

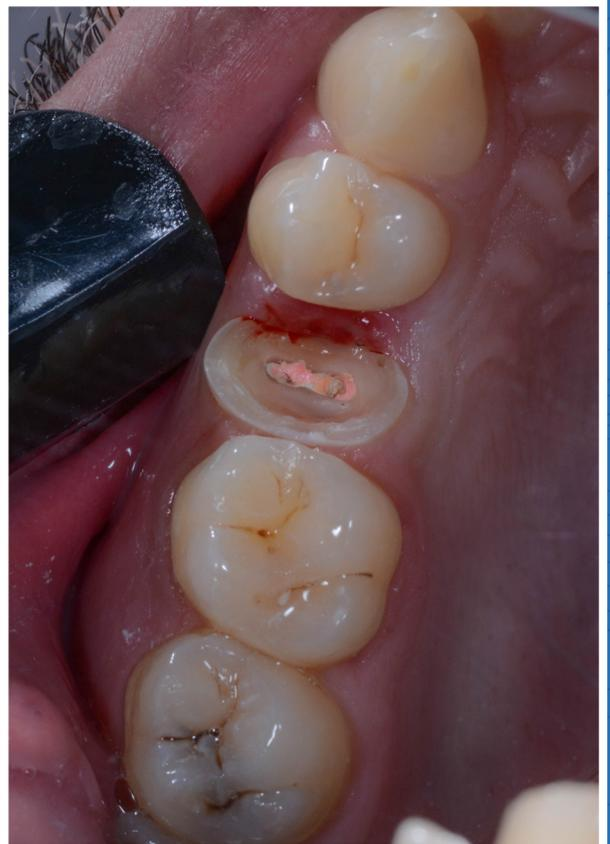

## CÁLCULO ESTRUTURAL



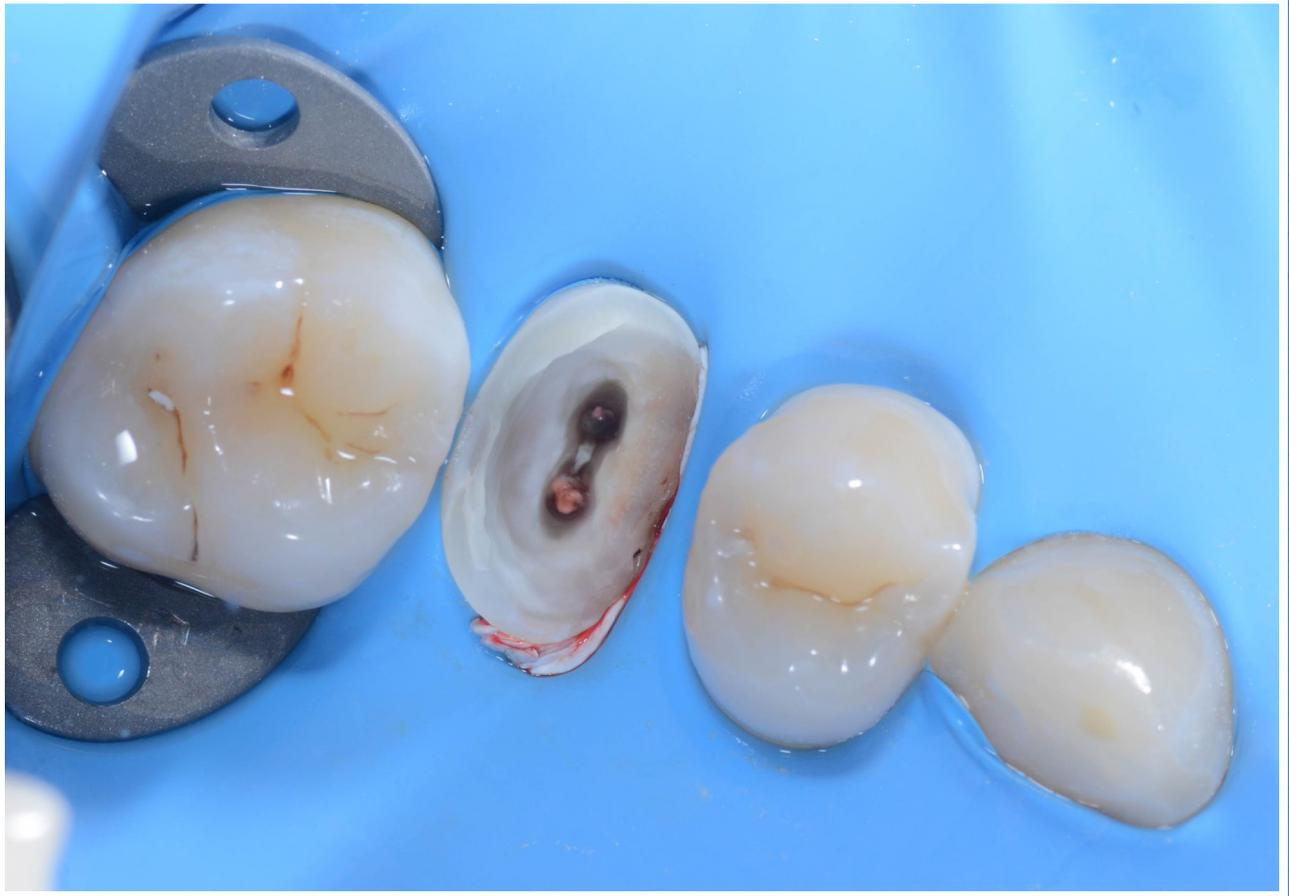

Isolamento absoluto e Teflon.

## ANÁLISE ESTRUTURAL



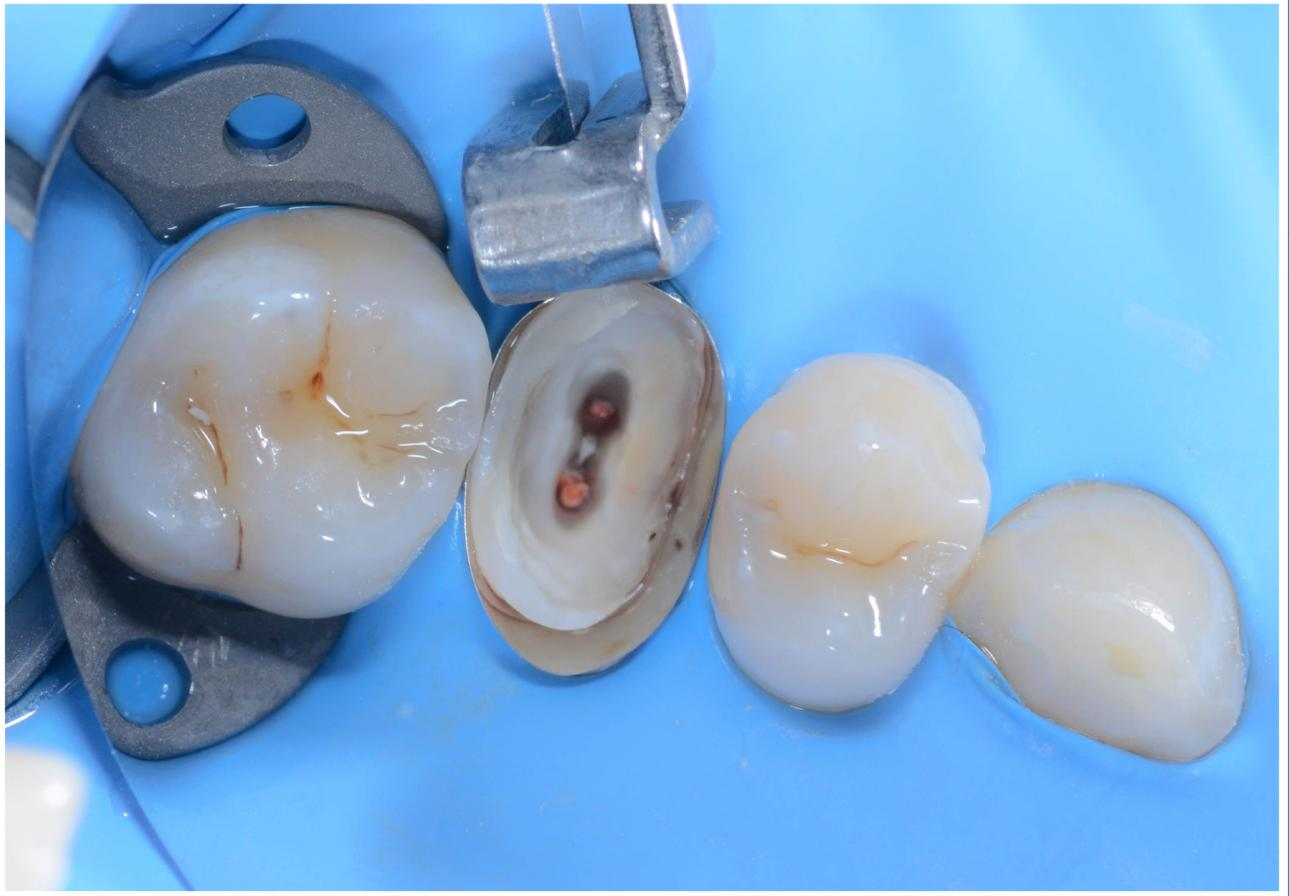

DME. Realizada a análise estrutural e perfil de emergência.

## REFORÇO ESTRUTURAL



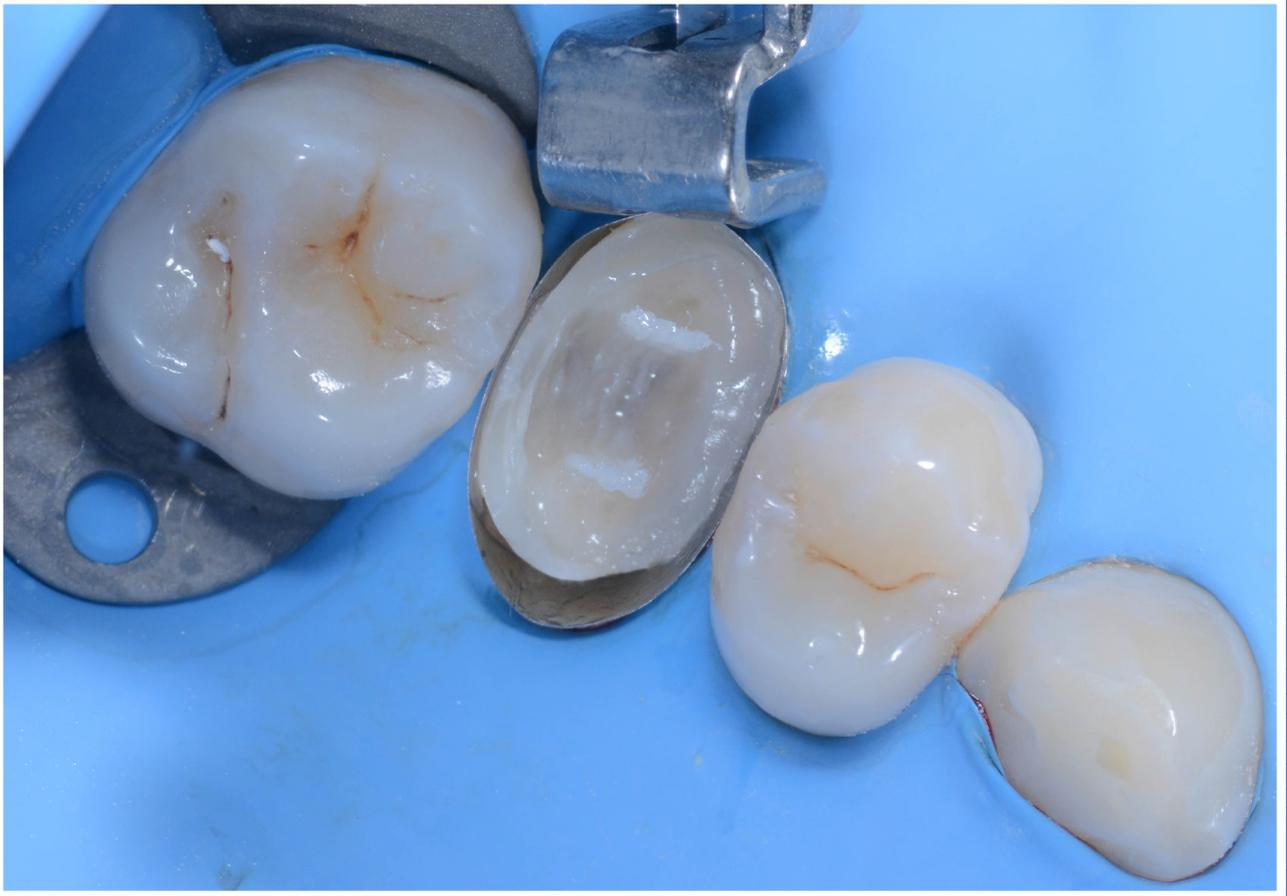

Reforço das estruturas e distribuição de tensões.

## INCREMENTO COM RESINA



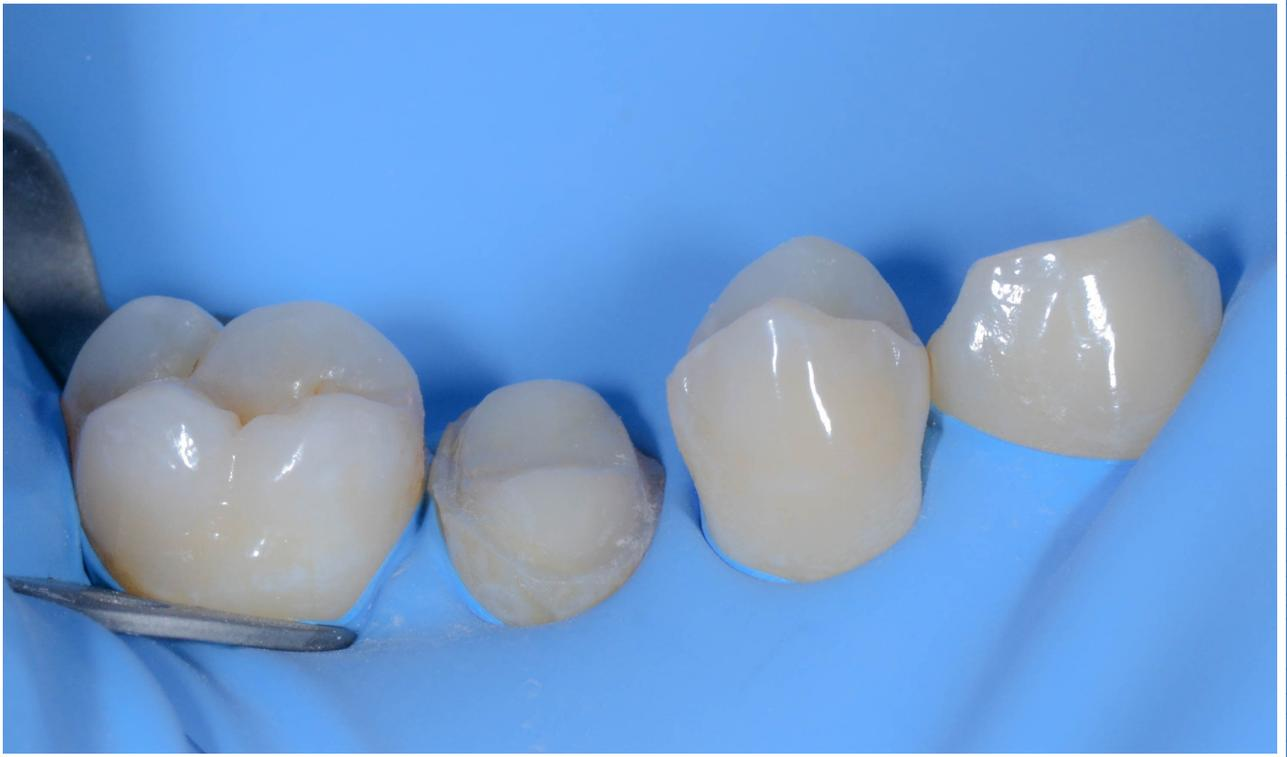

Utilizado o sistema adesivo OptiBond FL™. Na região mais profunda, próximo a gengiva, foi utilizada resina flow 1 mm e na biobase, foi utilizada a resina dentina DA2 (Harmonize™).

Na confecção da peça indireta foram utilizadas as resinas esmalte A2E e A3E (Harmonize™) e corante *white* em alguns pontos.



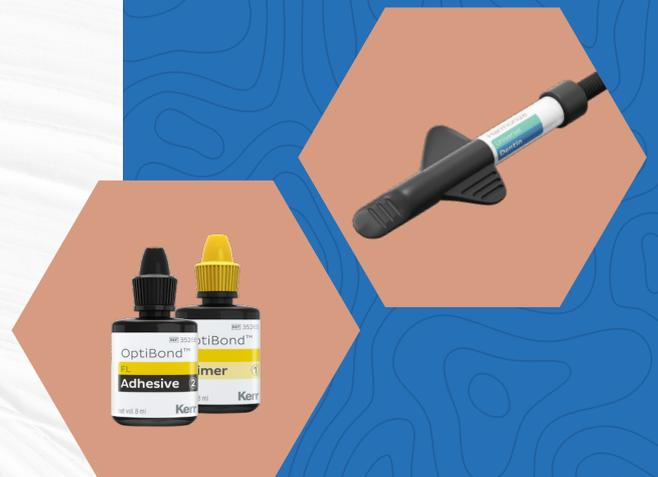

## CIMENTAÇÃO



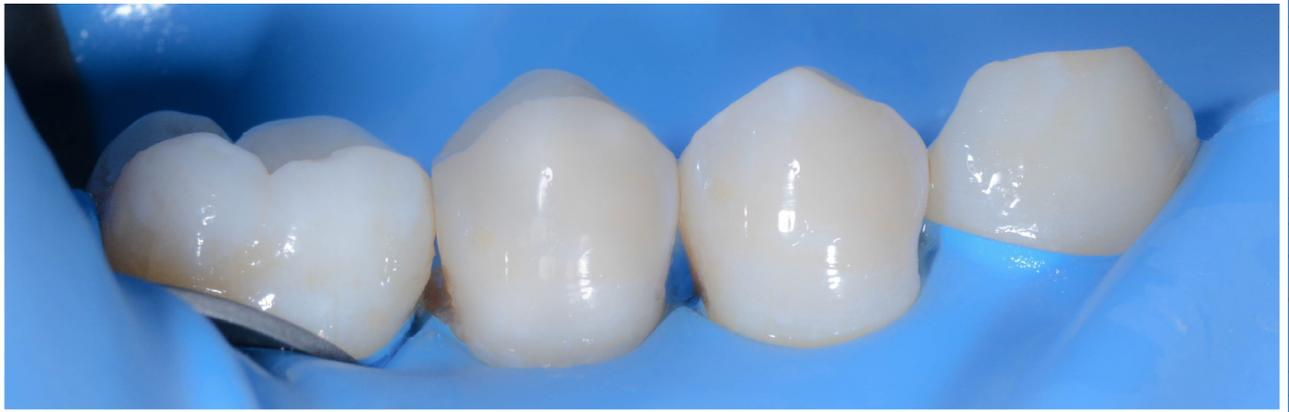

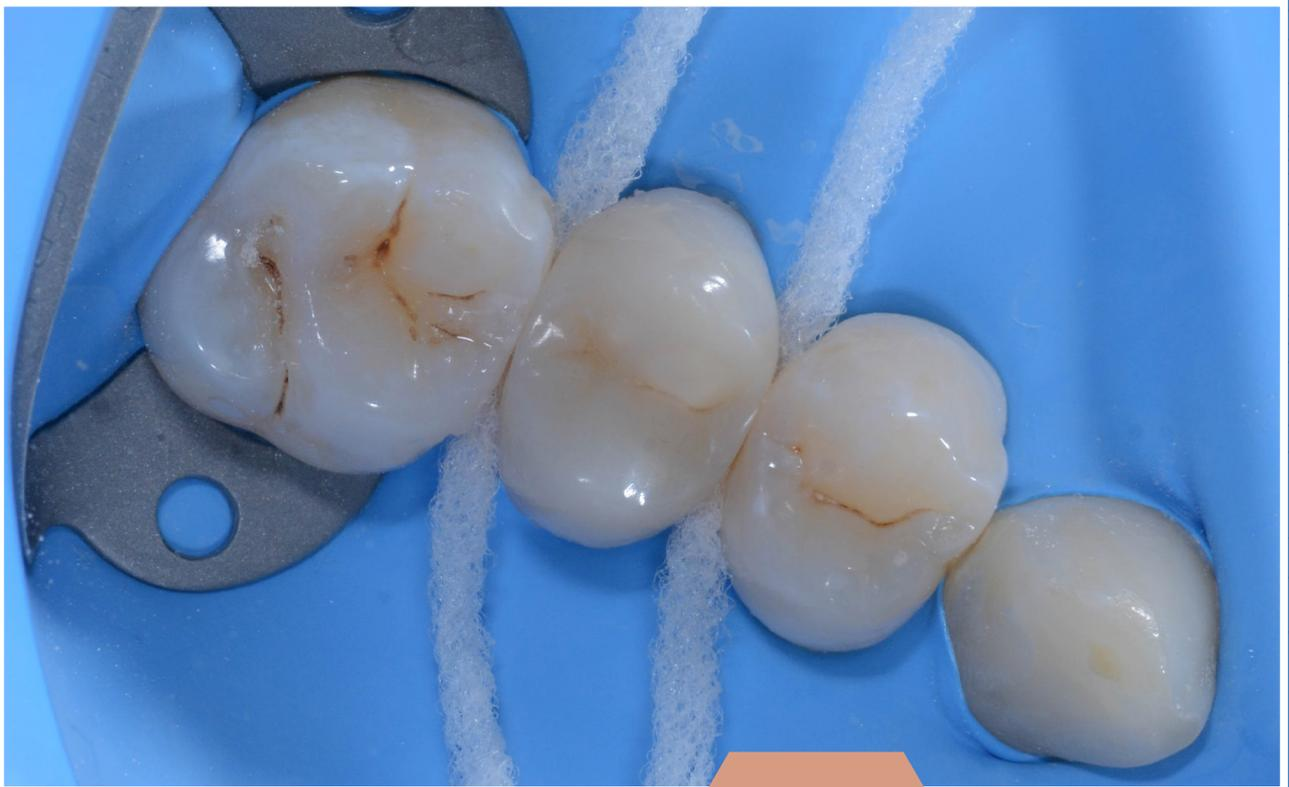

Cimentação realizada com  
NX3 na cor *clear*.



Reabilitação indireta

## RESULTADO FINAL



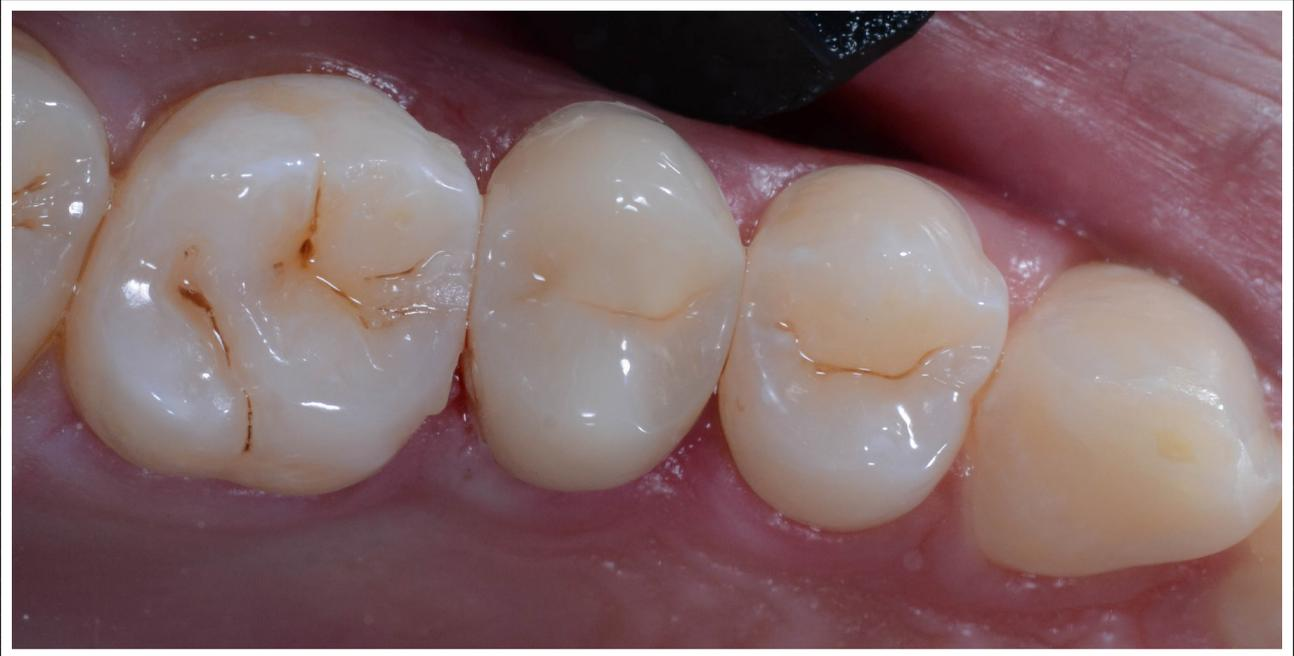

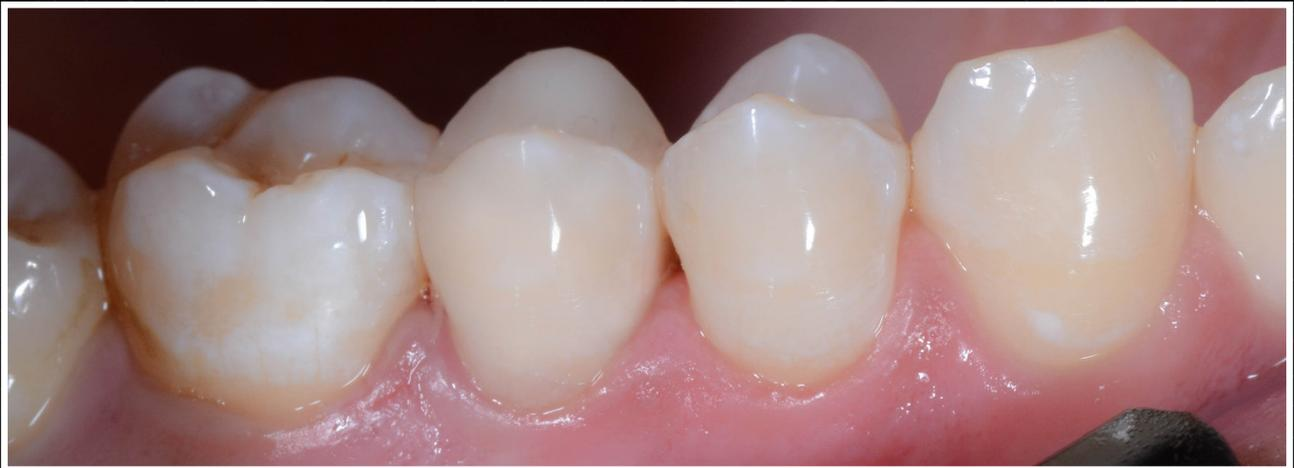

Naturalidade e anatomia bem próxima ao 1º pré-molar.

# Kerr™



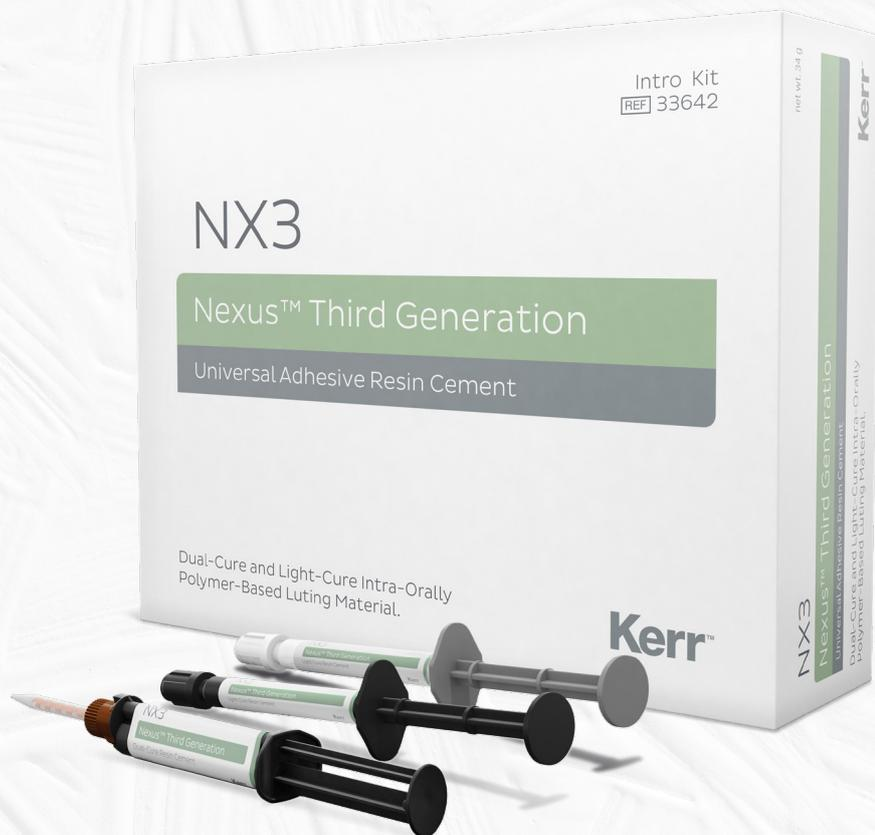

Ficou interessado no  
cimento resinoso NX3?

**Sim, tenho interesse**

**Ao clicar no botão você será direcionado(a) para  
uma página com mais informações do produto.**